

A night landscape featuring a starry sky with a prominent aurora borealis in shades of green and blue. The aurora is reflected in a body of water in the foreground. A small island is visible in the distance, and a light source on the right creates a reflection on the water. The overall scene is serene and atmospheric.

症例3

公立玉名中央病院

診療技術部検査科

布上 暁

【 症例 】 78歳 女性

【現病歴】 2014年11月、高血圧と‘顔がポカポカする感じ’を訴え近医を受診。検査値で白血球増加を認め、精査目的で本院紹介となった。

【既往歴】 高血圧・変形性膝関節症・左深部静脈血栓症

【検査結果】

AST 19 ALT 9 LDH 282 ALP 309 γ GTP 18 T-BIL 1.5 D-BIL 0.5 Na 143
K 4.8 Cl 106 TP 7.3 ALB 4.1 BUN 12.3 CRE 0.74 CRP 0.0(-)

PT 12.6秒 86.0% APTT 31.6秒 82.1% Fbg 250.1 ATⅢ 92 α 2PI 90.9 D-Dim 0.3
WBC 20690 RBC 619 Hb 16.0 Ht 48.4 MCV 78.2 MCH 25.8 MCHC 33.1 PLT 40.0
末梢血分画(Stab 1.5 Seg 86.0 Baso 1 Eosin 3 Mo 4 Lymph 1.5 形態コメント PLT大小不同)
NAPスコア 401 rate 99.0

骨髓データ

NCC 208000 Mgb 140 M/E 3.5
Erythro 20.2 Myeloid 69.8(blast 0.4 Pro 2.2 Myelo 3.4 Meta 8.8 Stab 19.6 Seg 32.4 Eosin
2.4 Baso 0.2 L-Mitosis 0.4) Lympho 3.6 Mono 6.4 Plasma 0.0 Retic 0.0 Mgb 0.2

骨髓組織検査 Hypercellular marrow, Bone marrow clots (実質:脂肪比 3:1)

Pb M. G染色



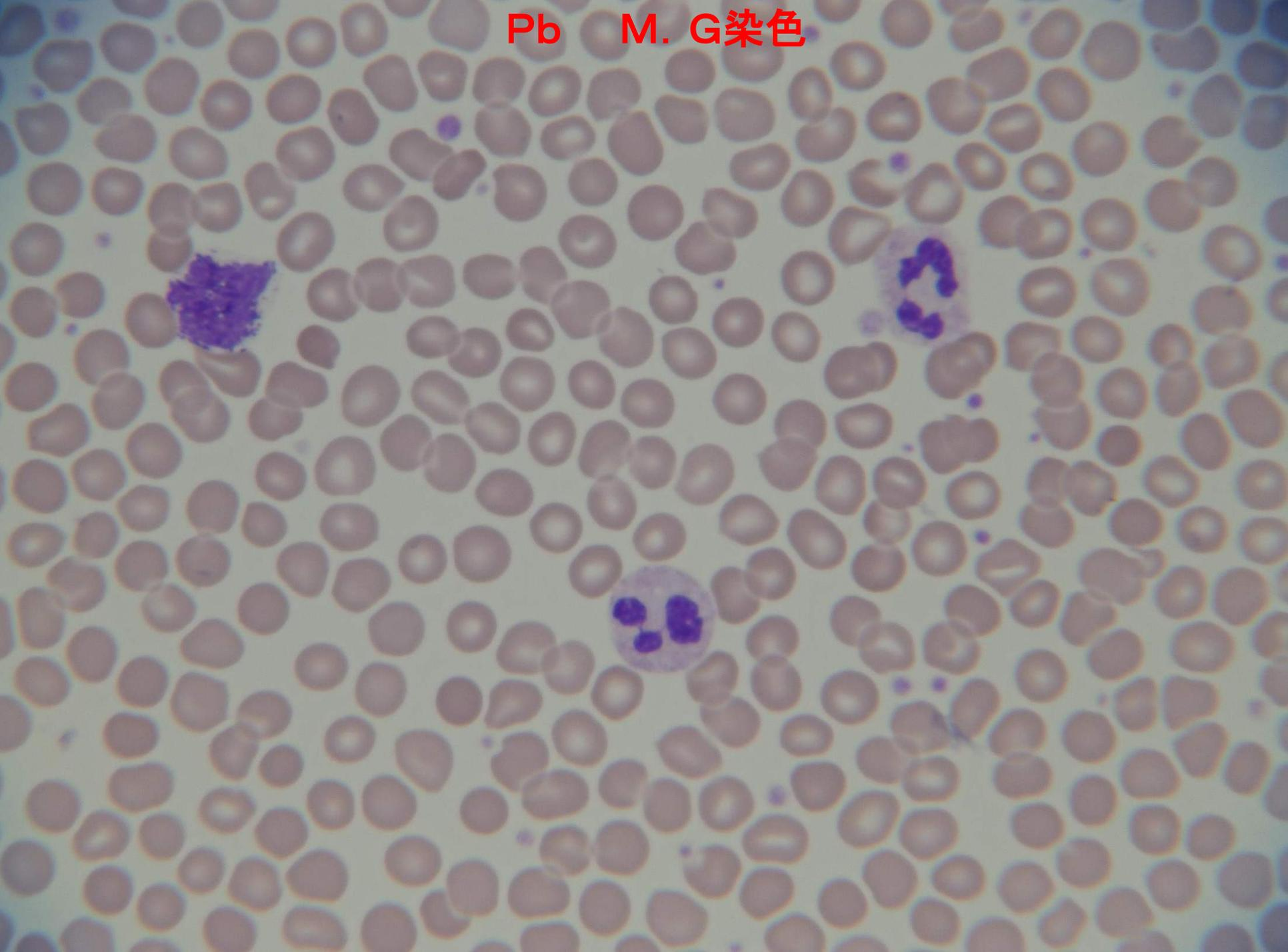

B. M M. G染色



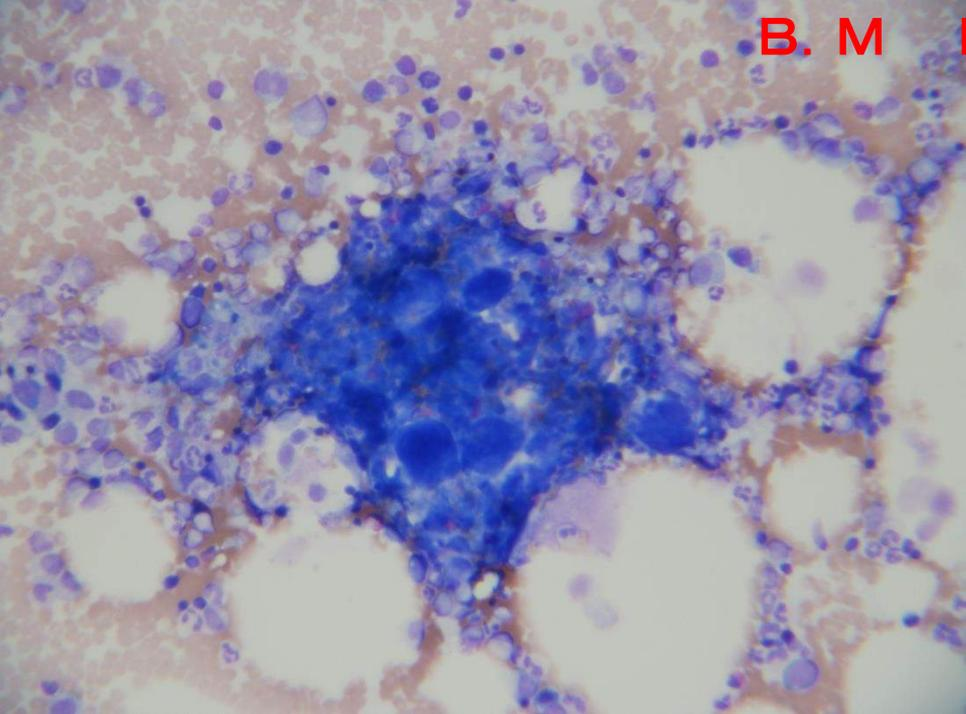

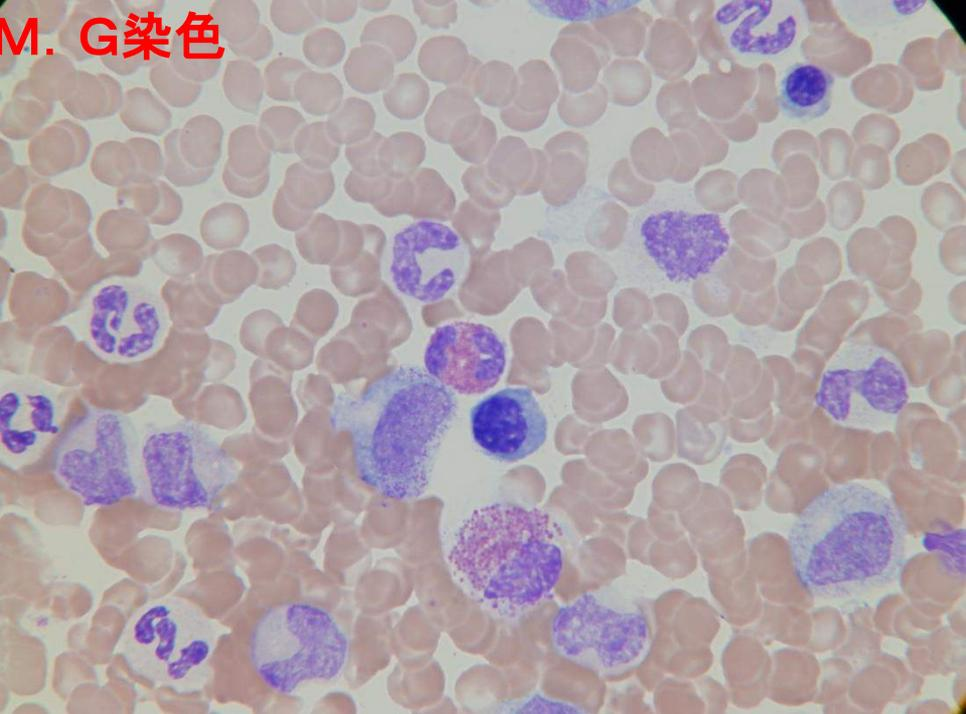

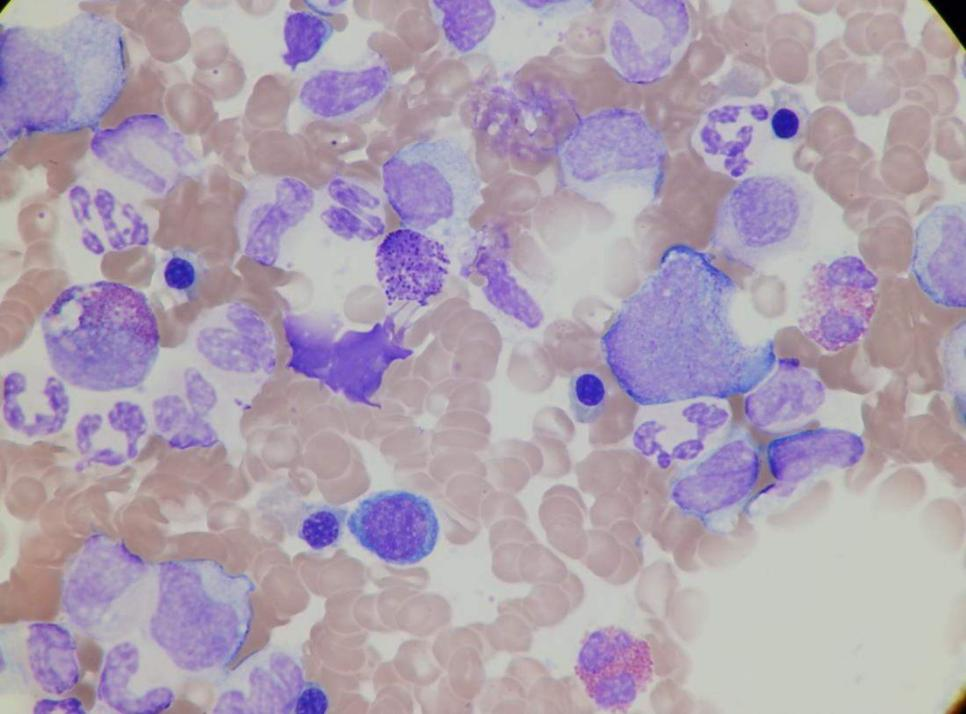

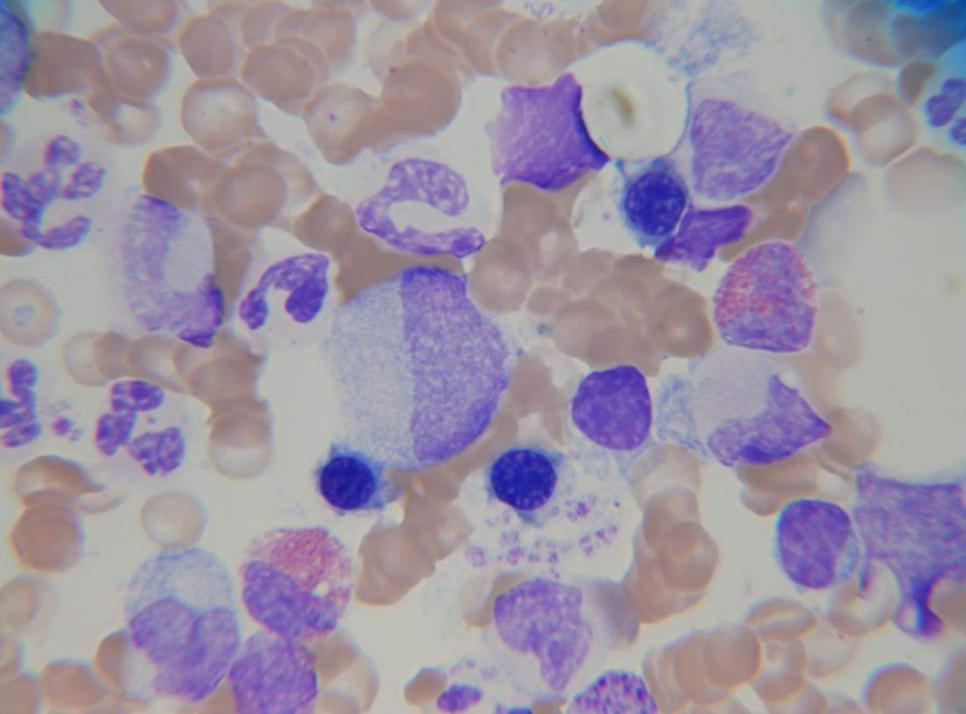

B. M M. G染色

