

# 症例 2

済生会熊本病院 中央検査部  
岩代 翔吾

社会福祉法人



恩賜  
財團 済生会熊本病院  
SAISEIKAI KUMAMOTO HOSPITAL

# 症 例

年齢・性別:70代 男性

主訴:めまい、吐き気

既往歴:胃癌、大腸ポリープ

現病歴:4月2日よりめまい、嘔気、全身倦怠感を訴え、近医を受診。血小板減少、吸收不良症候群の精査加療のため4月5日当院受診。

## 生化学検査

Na	143mmol/L
K	5.33mmol/L
Cl	108mmol/L
Ca	8.7mg/dL
IP	3.5mg/dL
TIBC	257μg/dL
UIBC	27μg/dL
TP	6.3g/dL
ALB	4.0g/dL
UA	5.4mg/dL
BUN	13.8mg/dL

CRE	0.71mg/dL
AST	42IU/L
ALT	30IU/L
LD	726IU/L
ALP	218IU/L
γ-GT	39IU/L
T-Bil	2.7mg/dL
D-Bil	0.7mg/dL
血糖	131mg/dL
フェリチン	230.3ng/mL
CRP	0.03mg/

## 血算

WBC	$4.7 \times 10^3/\mu\text{L}$
RBC	$1.34 \times 10^6/\mu\text{L}$
Hb	6.7g/dL
Hct	18.8%
MCV	140.3fL
MCH	50.0pg
MCHC	35.6%
PLT	$38 \times 10^3/\mu\text{L}$
PLT確認	凝集無し

## 血液像

Baso	0.0%
Eosin	1.0%
Stab	1.0%
Seg	29.0%
Lympho	66.0%
Mono	3.0%
Erythro-blast	21.0%

社会福祉法人

恩賜  
財団 済生会熊本病院  
SAISEIKAI KUMAMOTO HOSPITAL

PB × 400



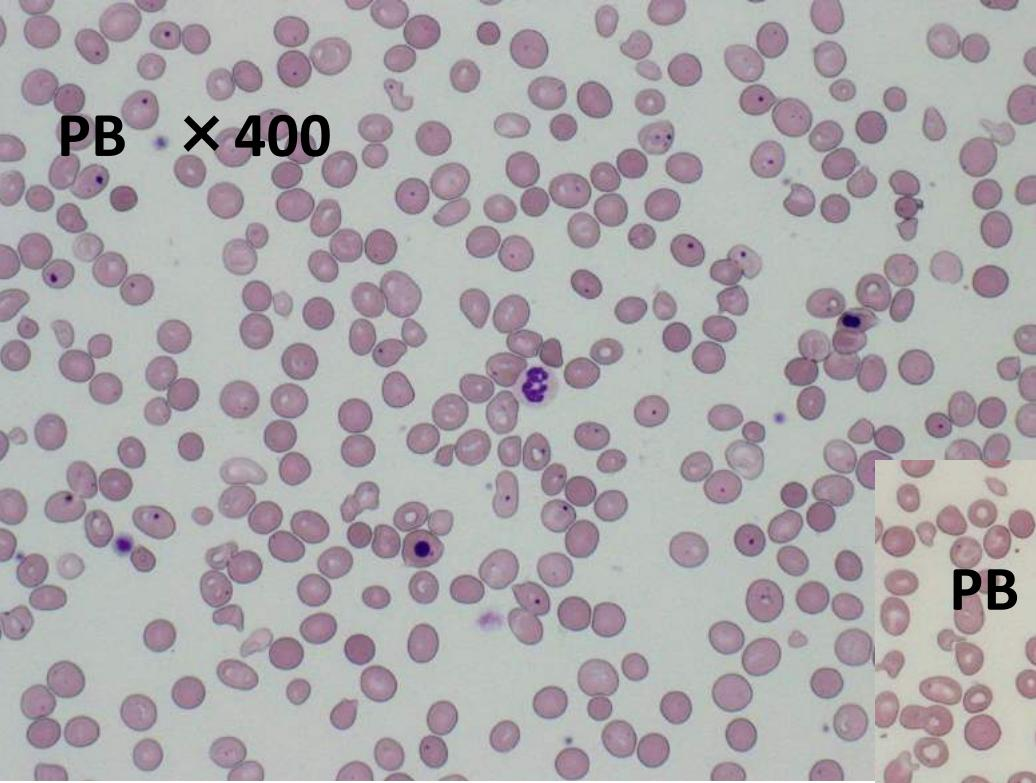

PB × 400

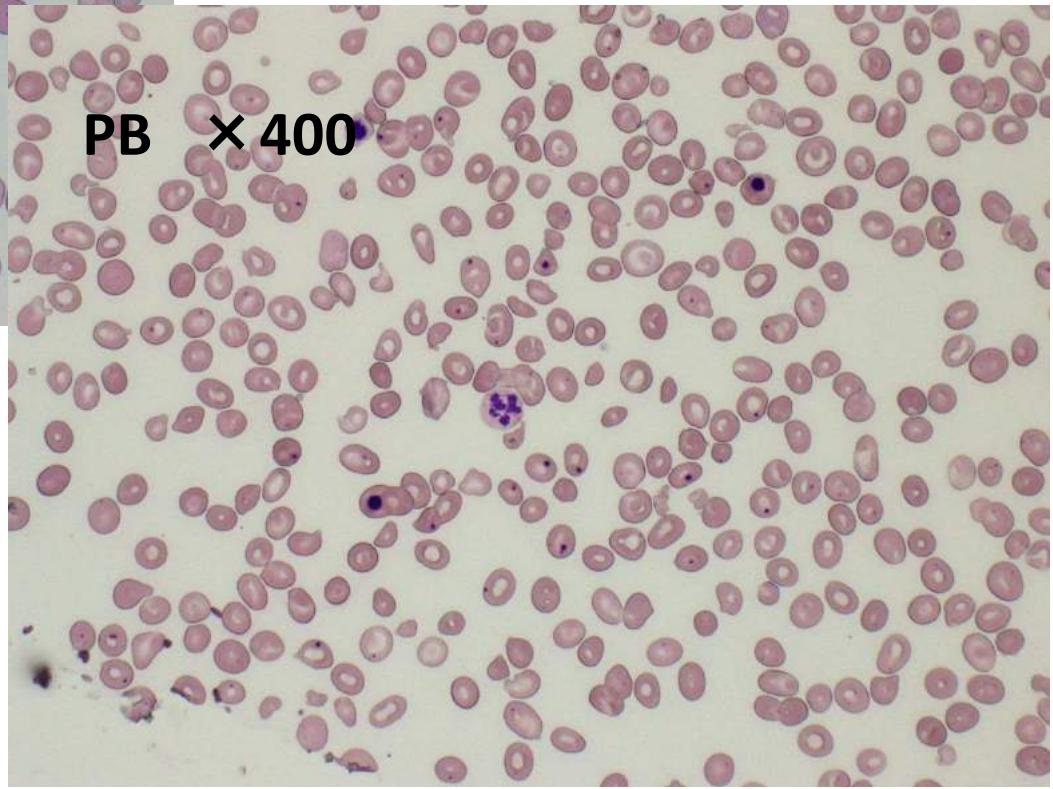

社会福祉法人

恩賜  
財団 済生会熊本病院  
SAISEIKAI KUMAMOTO HOSPITAL

BM × 400



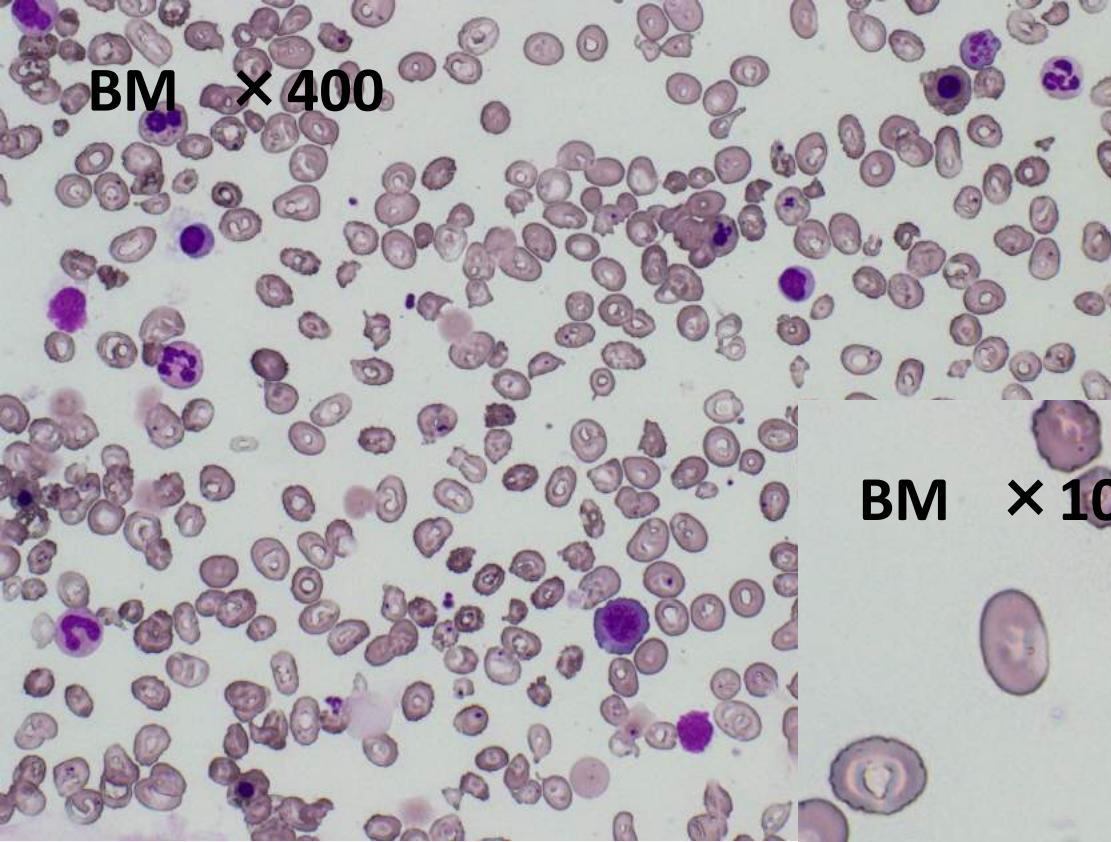

BM × 1000

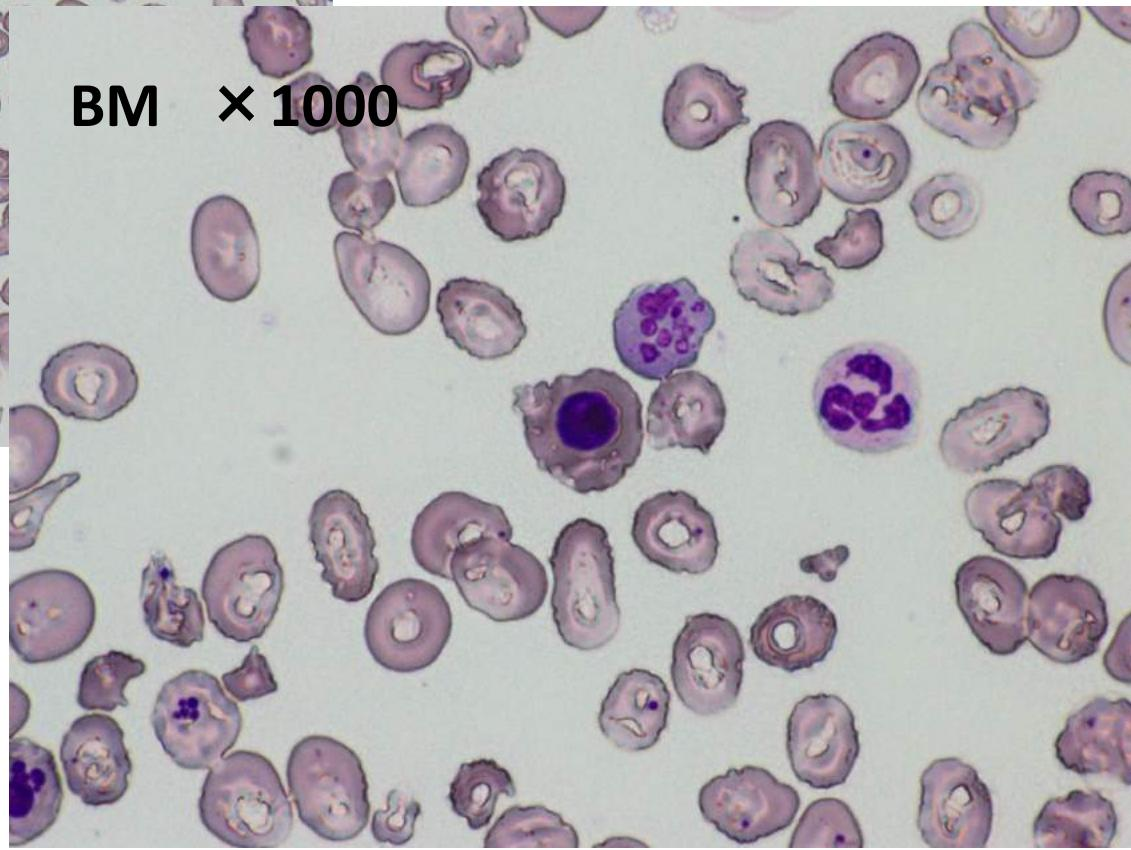

社会福祉法人

恩賜  
財団 済生会熊本病院  
SAISEIKAI KUMAMOTO HOSPITAL

BM × 400



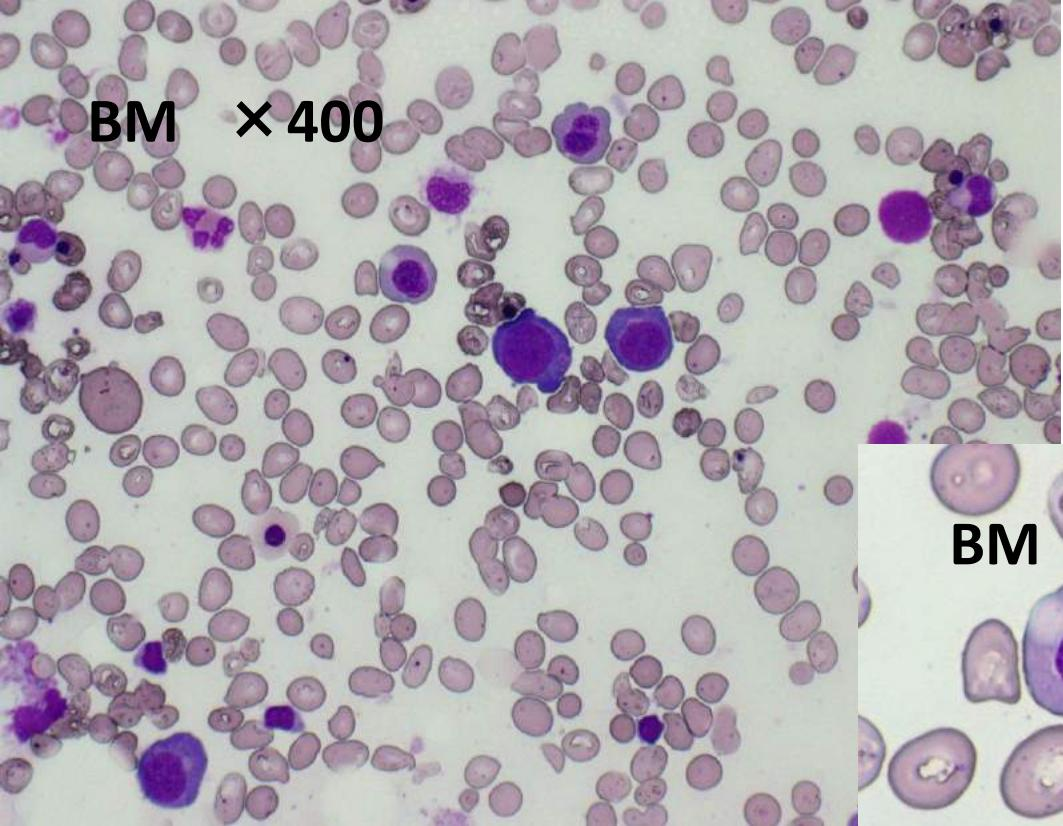

BM × 1000



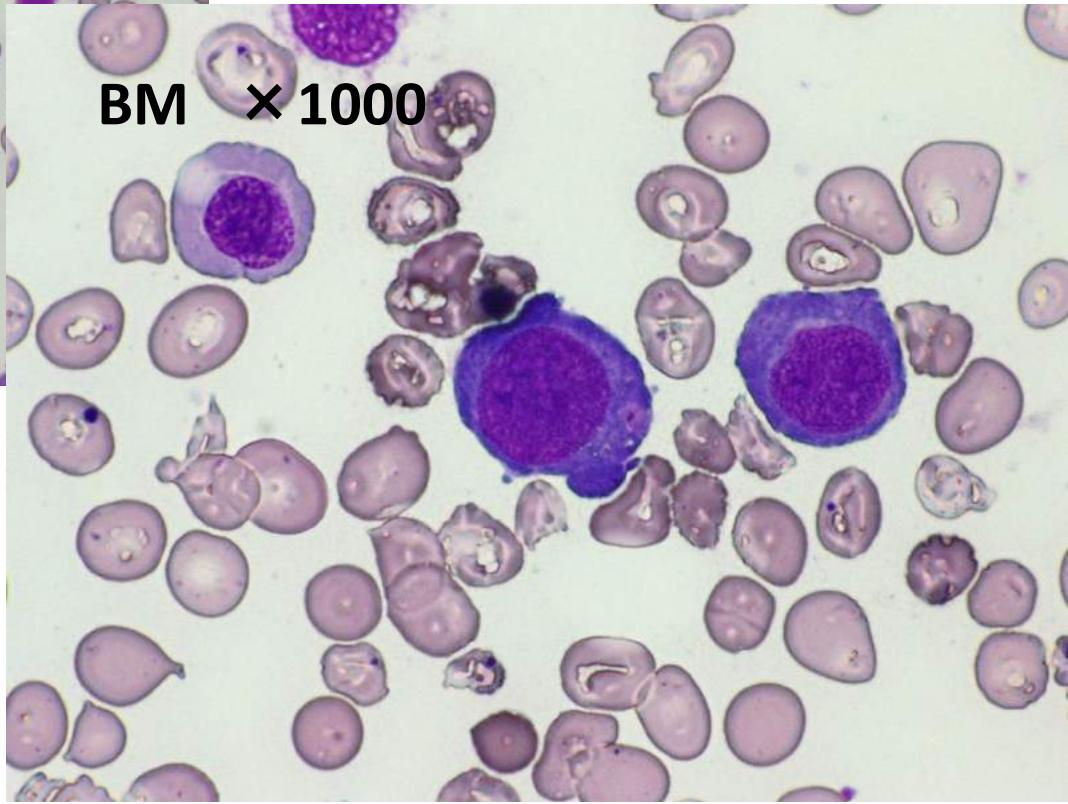

社会福祉法人



恩賜  
財団 済生会熊本病院  
SAISEIKAI KUMAMOTO HOSPITAL