

症例3

国立病院機構 熊本南病院
本多 史美

症例：81歳 男性

- ▶ 主 訴：特になし
- ▶ 既往歴：大腸憩室出血、右鼠径ヘルニア
- ▶ 現病歴：高血圧に対し、近医を受診していた。
左手に針金が刺さりH28年2月
整形外科受診。
左手の腫脹が強く、感染症有無確認
のため血液検査施行。
白血球数が異常高値を示したため精
査目的にて当院紹介となる。

検査結果

生化学検査

TP	6.7	g/dl
Alb	3.9	g/dl
T-Bil	1.05	mg/dl
AST	50	U/L
ALT	46	U/L
LDH	789	U/L
γ-GT	37	U/L
LAP	48	U/L

AMY	131	U/L
UA	8.1	mg/dl
UN	16.8	mg/dl
CRE	0.87	mg/dl
Na	142	mEq/l
K	3.7	mEq/l
Cl	109	mEq/l
CRP	0.24	mg/dl

血液検査

WBC	78.21	$\times 10^3/\mu\text{L}$
RBC	3.87	$\times 10^6/\mu\text{L}$
HGB	12.6	g/dl
HCT	37.9	%
MCV	97.9	fL
MCH	32.6	pg
MCHC	33.2	%
PLT	297	$\times 10^3/\mu\text{L}$

Neut	...	%
Lymph	6.7	%
Mono	5.3	%
Eo	1.5	%
Baso	...	%

※血液像：機械分類

PB

× 200



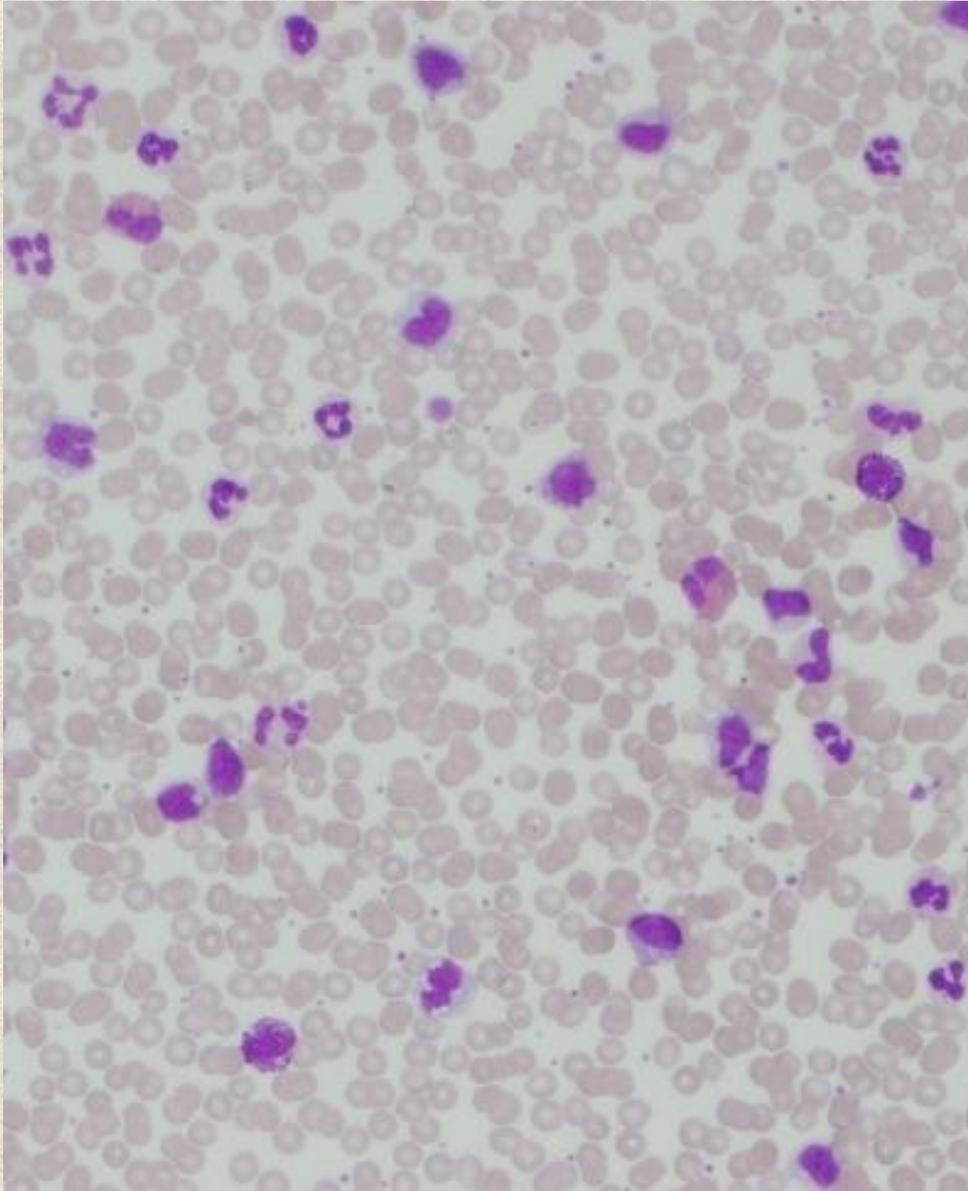

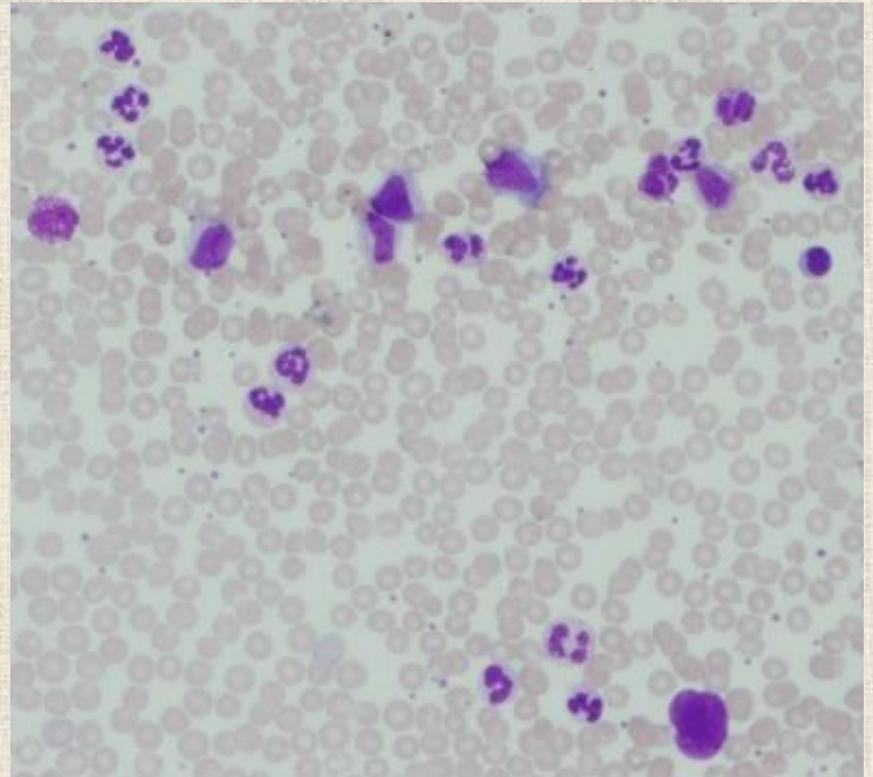

PB **× 400**



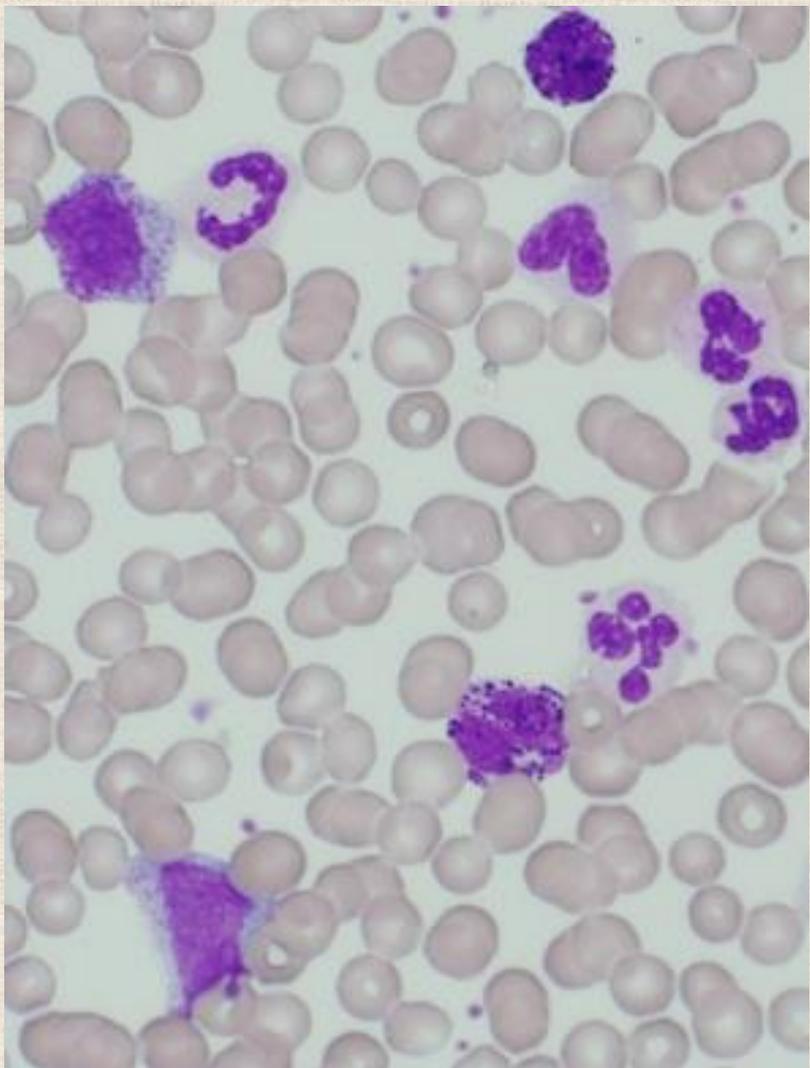

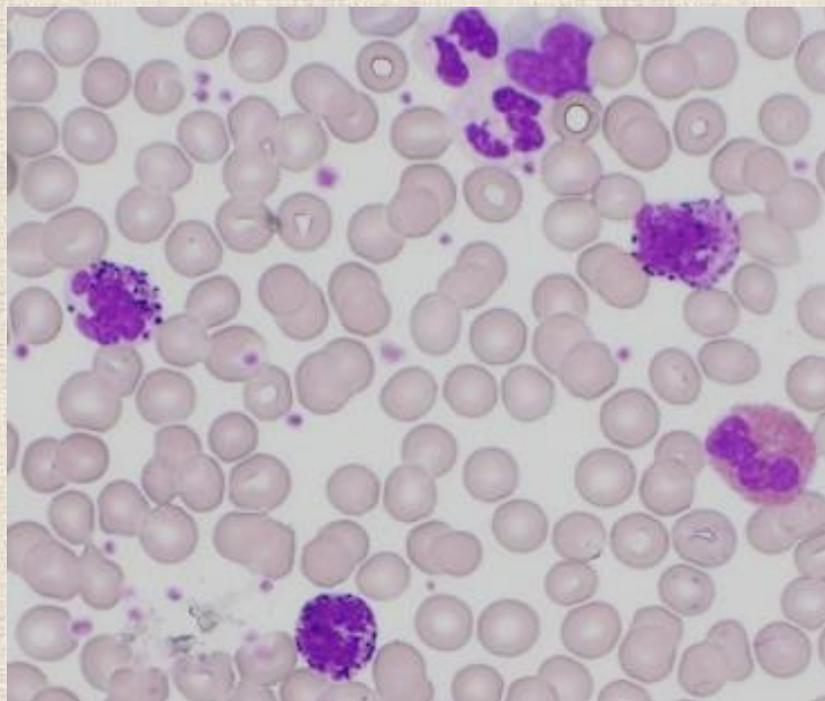

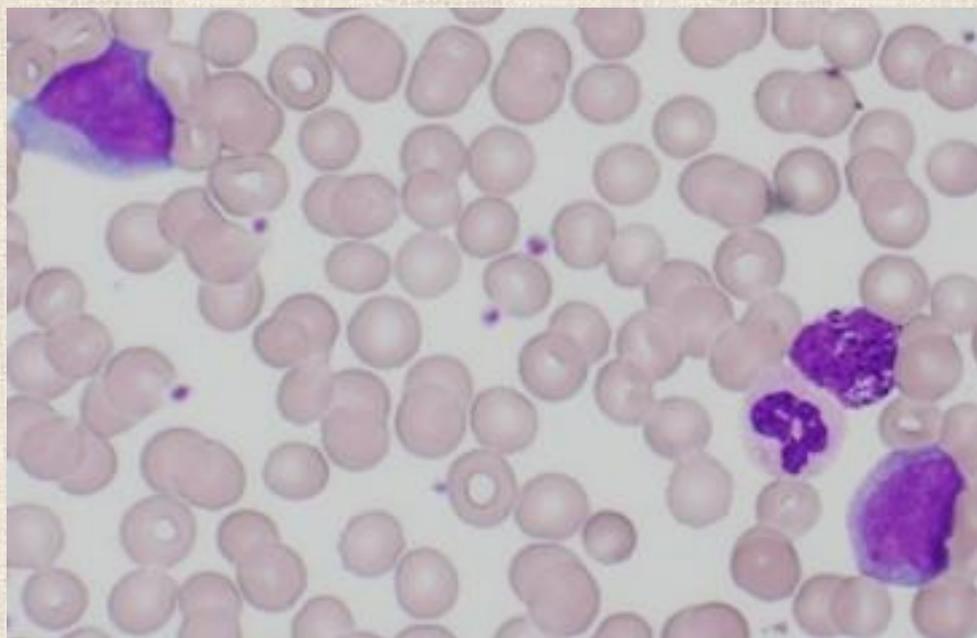

BM



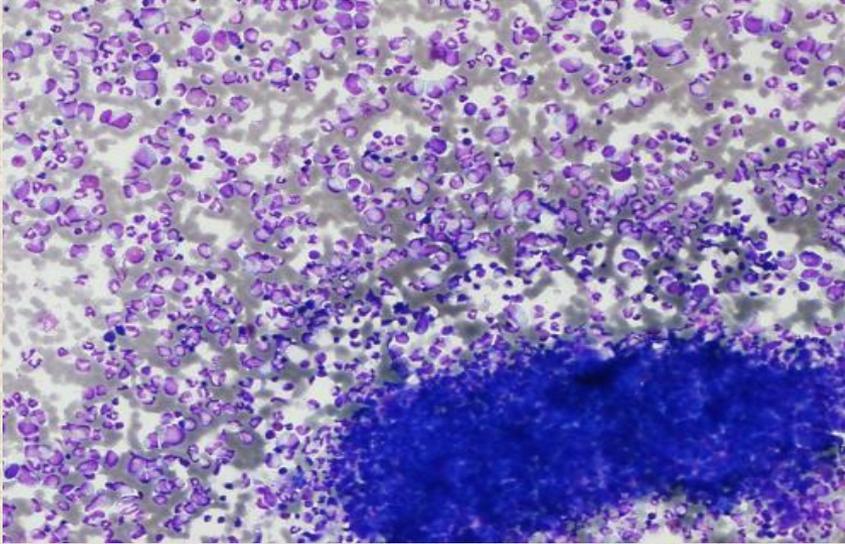

× 100



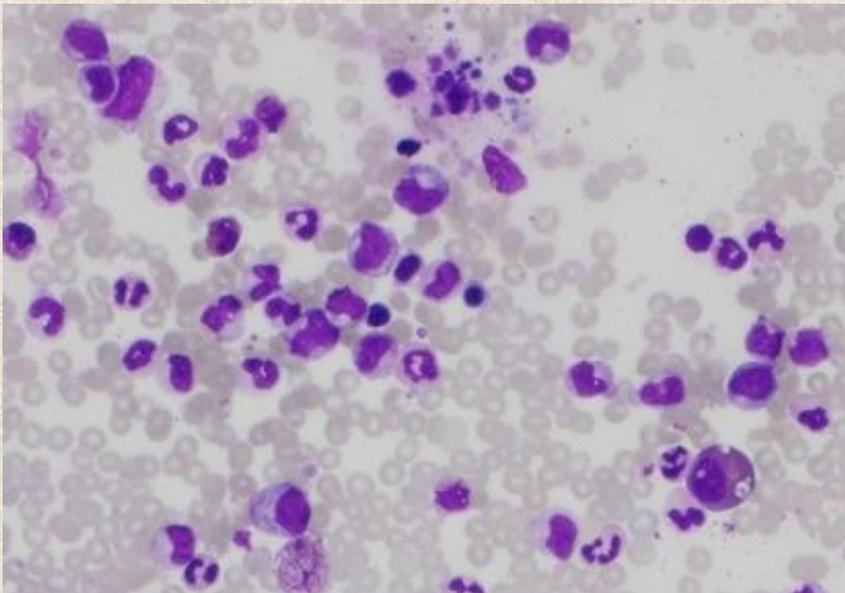

× 200



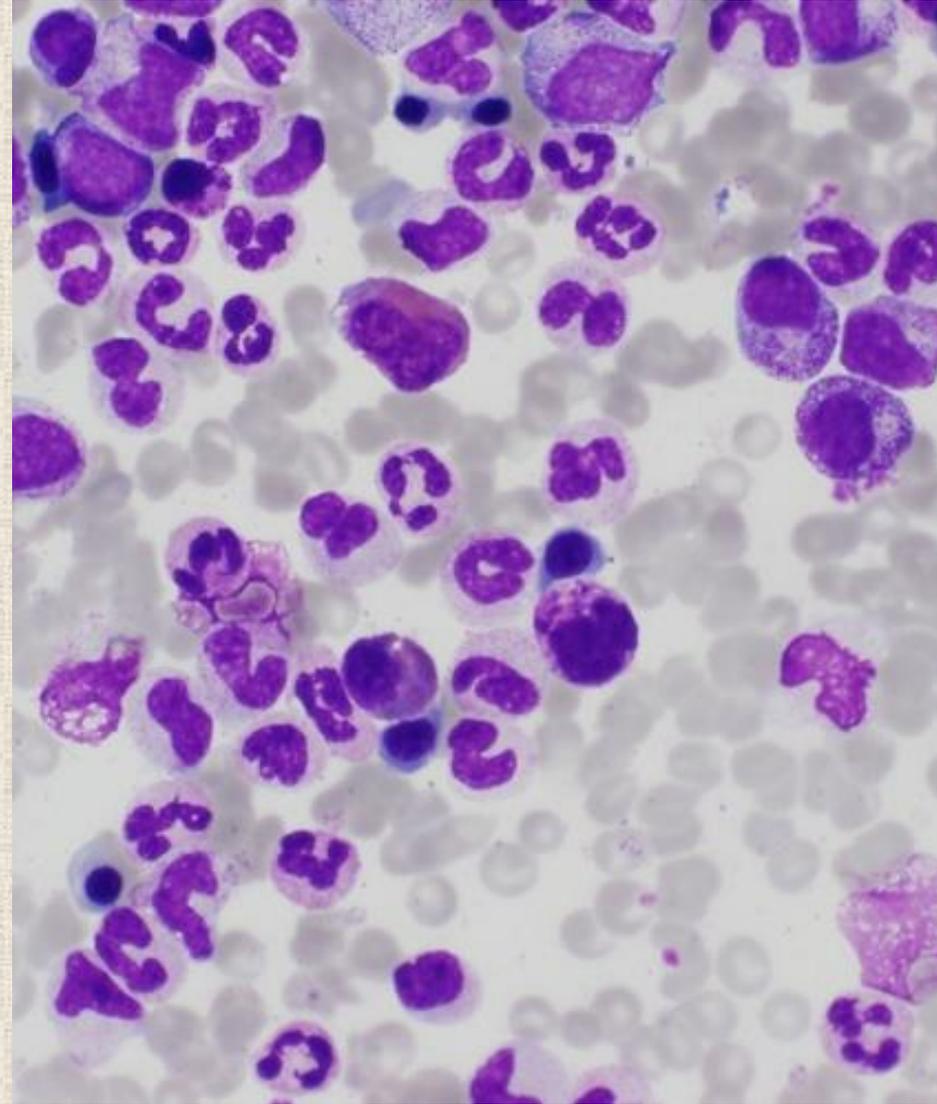

× 400

BM

× 1000

